

- Zahnzangen, englische form
- Extracting forceps, english pattern
- Forceps de extracción, forma inglesa
- Daviers, forme anglaise
- Pinze Per Estrazione



PI-500-001
Fig. 1

obere Schneide- und Eckzähne
upper centrals and canines
incisivos y caninos superiores
incisives et canines supérieures
uncisivi e canini superiori



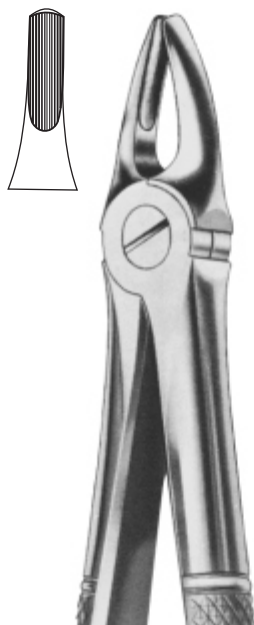

PI-500-002
Fig. 2

obere Schneide- und Eckzähne
upper laterals and canines
incisivos y caninos superiores
incisives et canines supérieures
uncisivi e canini superiori



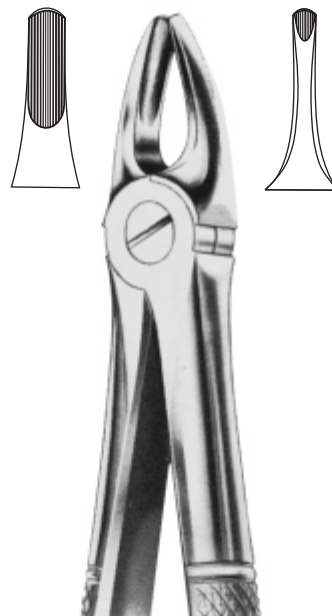

PI-500-003
Fig. 3

obere Schneide- und Eckzähne
upper incisors and canines
incisivos y caninos superiores
incisives et canines supérieures
uncisivi e canini superiori



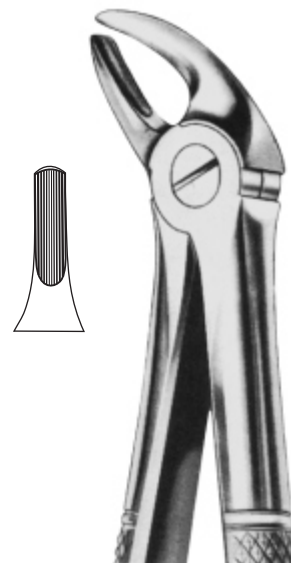

PI-500-004
Fig. 4

untere Schneide- und Eckzähne
lower incisors and canines
incisivos y caninos inferiores
incisives et canines inférieures
uncisivi e canini inferiori



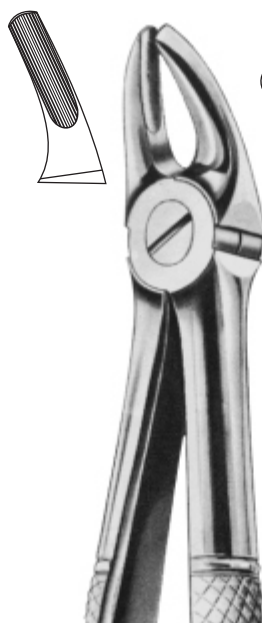

PI-500-007
Fig. 7

obere Prämolaren
upper premolars
premolares superiores
prémolaires supérieures
premolari superiori



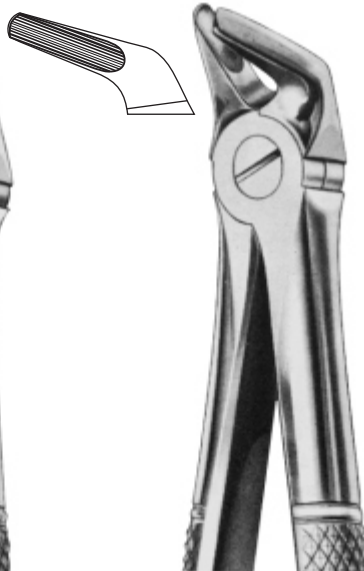

PI-500-008
Fig. 8

untere Prämolaren
lower premolars
premolares inferiores
prémolaires inférieures
premolari inferiori



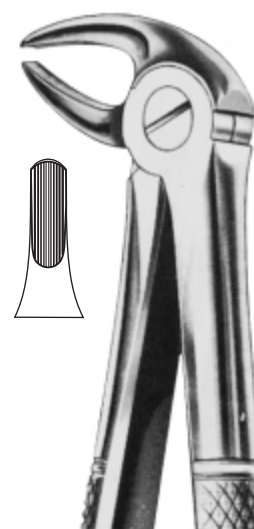

PI-500-013
Fig. 13

untere Prämolaren
lower premolars
premolares inferiores
prémolaires inférieures
premolari inferiori

- Zahnzangen, englische form
- Extracting forceps, english pattern
- Forceps de extracción, forma inglesa
- Daviers, forme anglaise
- Pinze Per Estrazione



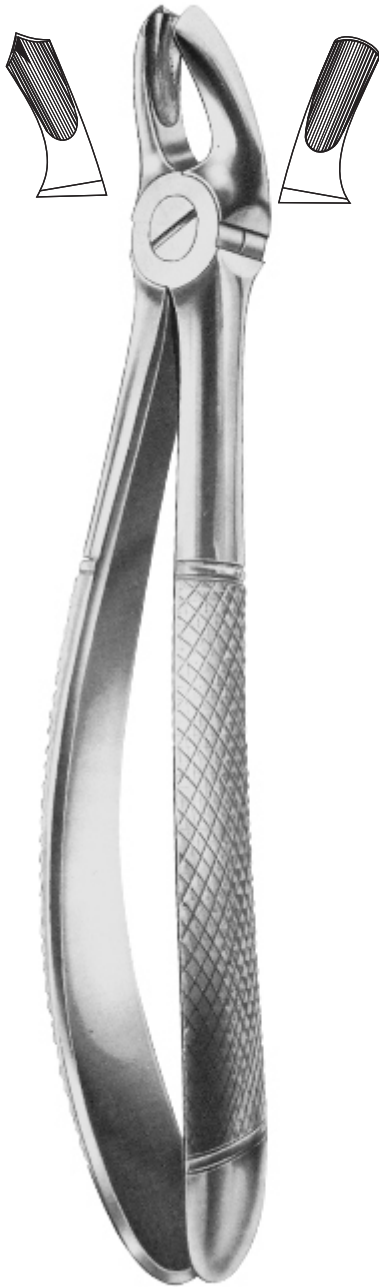

PI-500-017
Fig. 17

obere Molaren, rechts
upper molars, right
molares superiores, derechos
molaires supérieures, droites
molari superiori, destri



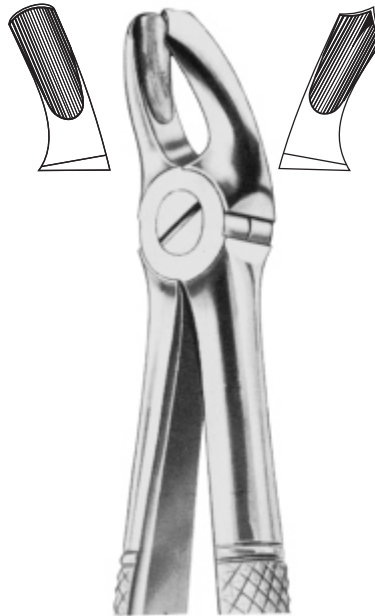

PI-500-018
Fig. 18

obere Molaren, links
upper molars, left
molares superiores, izquierdos
molaires supérieures, gauches
molari superiori, sinistri



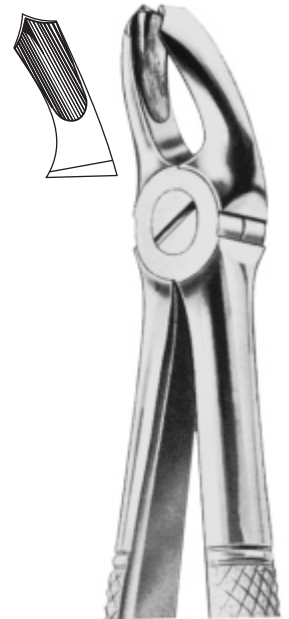

PI-500-018A
Fig. 18A

obere Molaren
upper molars
molares superiores
molaires supérieures
molari superiori



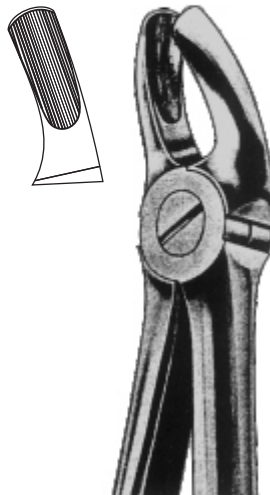

PI-500-018B
Fig. 18B

obere Molaren
upper molars
molares superiores
molaires supérieures
molari superiori



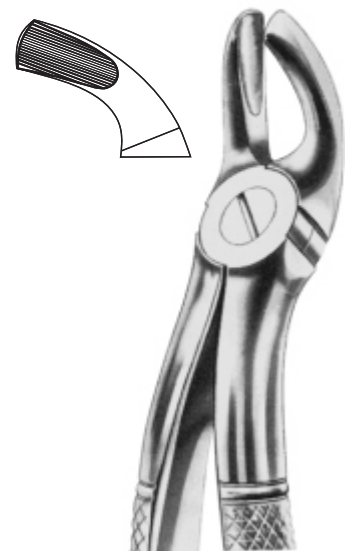

PI-500-019
Fig. 19

obere dritte molaren
upper third molars
terceros molares superiores
troisièmes molaires supérieures

- Zahnzangen, englische form
- Extracting forceps, english pattern
- Forceps de extracción, forma inglesa
- Daviers, forme anglaise
- Pinze Per Estrazione



PI-500-020
Fig. 20

untere dritte molaren
lower third molars
terceros molares inferiores
troisièmes molaires inférieures



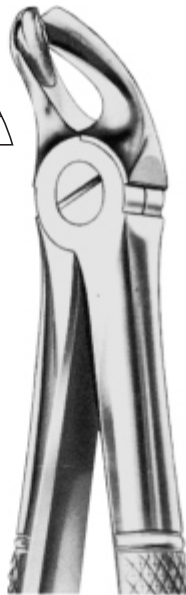

PI-500-021
Fig. 21

untere Molaren
lower molars
molares inferiores
molaires inférieures
molari inferiori



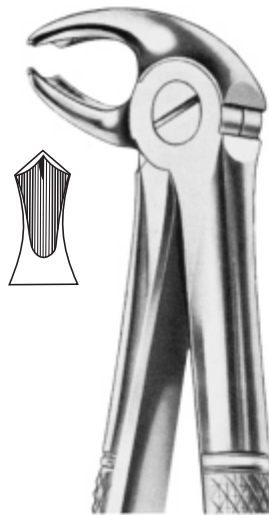

PI-500-022
Fig. 22

untere Molaren
lower molars
molares inferiores
molaires inférieures
molari inferiori



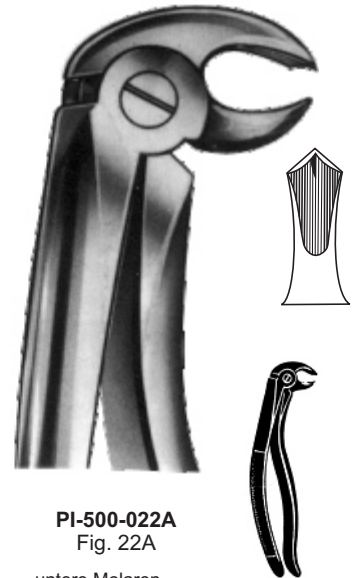

PI-500-022A
Fig. 22A

untere Molaren
lower molars
molares inferiores
molaires inférieures
molari inferiori



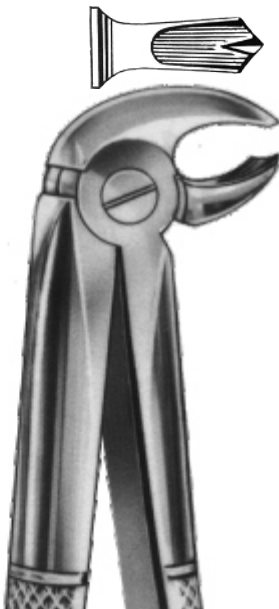

PI-500-22G
Fig. 22G

untere Molaren
lower molars
molares inferiores
molaires inférieures
molari inferiori



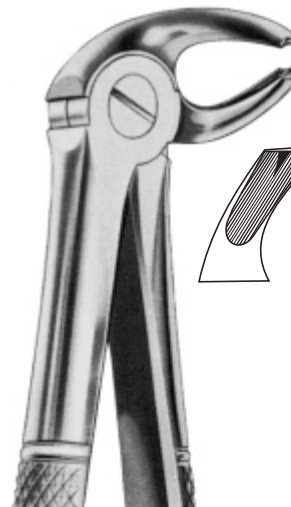

PI-500-023
Fig. 23

untere Molaren, rechts
lower molars, right
molares inferiores, derechos
molaires inférieures, droites
molari inferiori, destri



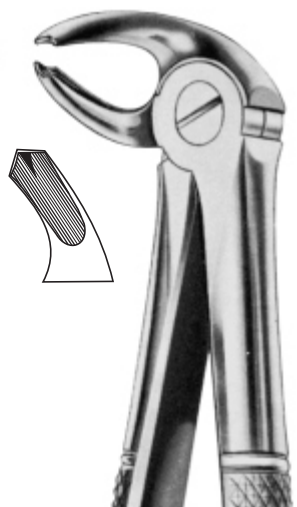

PI-500-024
Fig. 24

untere Molaren, links
lower molars, left
molares inferiores, izquierdos
molaires inférieures, gauches
molari inferiori, destri

- Zahnzangen, englische form
- Extracting forceps, english pattern
- Forceps de extraccion, forma inglesa
- Daviers, forme anglaise
- Pinze Per Estrazione



PI-500-029
Fig. 29

obere Schneidezähne und Wurzeln
upper incisors and roots
incisivos y raíces superiores
incisives et racines supérieures
incisivi e radici superiori



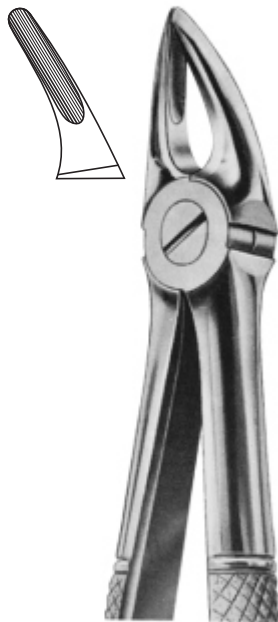

PI-500-030
Fig. 30

obere Wurzeln
upper roots
raíces superiores
racines supérieures
radici superiori



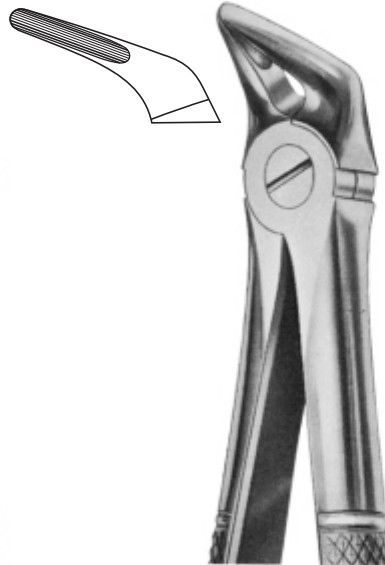

PI-500-031
Fig. 31

Untere Wurzeln
lower roots
raíces inferiores
racines inférieures
radici inferiori



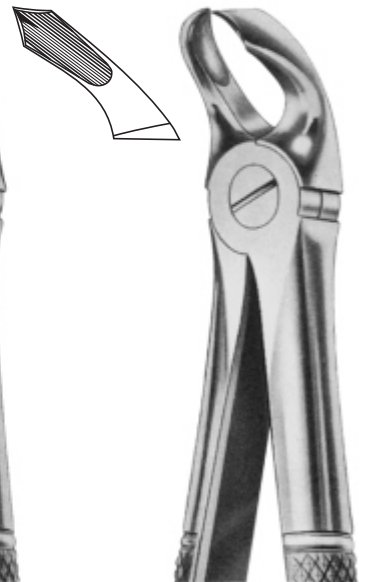

PI-500-032
Fig. 32

Untere molaren
lower molars
molares inferiores
molaires inférieures
molari inferiori

- Zahnzangen, englische form
- Extracting forceps, english pattern
- Forceps de extracción, forma inglesa
- Daviers, forme anglaise
- Pinze Per Estrazione



PI-500-033
Fig. 33

untere Wurzeln, beide seiten
lower roots, either side
raices inferiores, ambos lados
racines inférieures, deux côtés
radici inferiori,



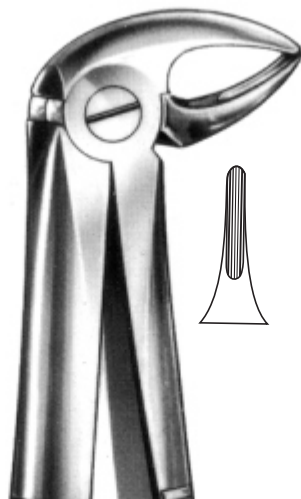

PI-500-033A
Fig. 33A

untere Wurzeln, beide seiten
lower roots, either side
raices inferiores, ambos lados
racines inférieures, deux côtés
radici inferiori,



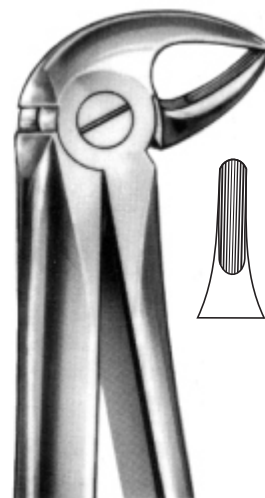

PI-500-033B
Fig. 33B

untere Wurzeln
lower roots
raices inferiores
racines inférieures
radici inferiori



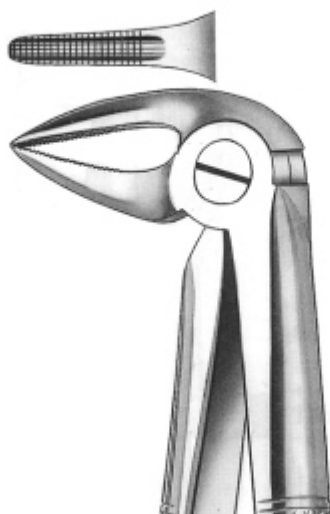

PI-500-033-1
Fig. 33½

untere Wurzeln
lower roots
raices inferiores
racines inférieures
radici inferiori



PI-500-033L
Fig. 33L

untere Wurzeln
lower roots
raices inferiores
racines inférieures
radici inferiori

- Zahnzangen, englische form
- Extracting forceps, english pattern
- Forceps de extracción, forma inglesa
- Daviers, forme anglaise
- Pinze Per Estrazione



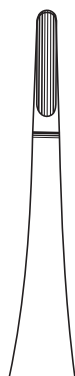

PI-500-041
Fig. 41

untere Wurzeln
lower roots
raíces inferiores
racines inférieures
radici inferiori



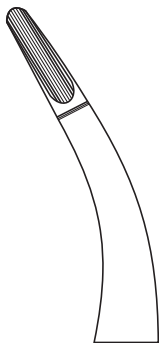

PI-500-044
Fig. 44

obere Wurzeln
upper roots
raíces superiores
racines supérieures
radici superiori



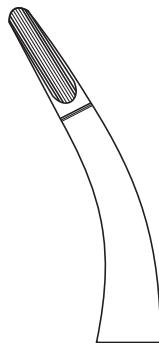

PI-500-048
Fig. 48

untere Wurzeln
lower roots
raíces inferiores
racines inférieures
radici inferiori



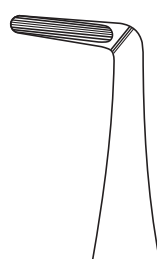

PI-500-045
Fig. 45

obere Wurzeln
upper roots
raíces superiores
racines supérieures
radici superiori



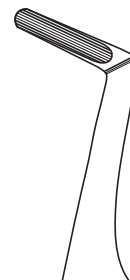

PI-500-049
Fig. 49

untere Wurzeln
lower roots
raíces inferiores
racines inférieures
radici inferiori



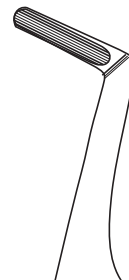

PI-500-050
Fig. 50

untere Wurzeln
lower roots
raíces inferiores
racines inférieures
radici inferiori

- Zahnzangen, englische form
- Extracting forceps, english pattern
- Forceps de extracción, forma inglesa
- Daviers, forme anglaise
- Pinze Per Estrazione



PI-500-051
Fig. 51

obere Wurzeln
upper roots
raices superiores
racines supérieures
radici superiori



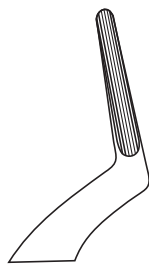

PI-500-051A
Fig. 51A

obere Wurzeln
upper roots
raices superiores
racines supérieures
radici superiori



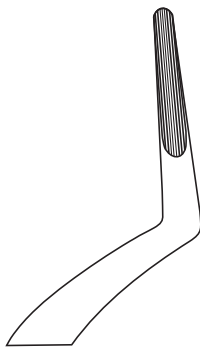

PI-500-051L
Fig. 51L

obere Wurzeln
upper roots
raices superiores
racines supérieures
radici superiori



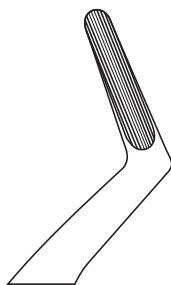

PI-500-052
Fig. 52

obere Wurzeln
upper roots
raices superiores
racines supérieures
radici superiori



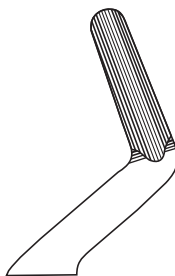

PI-500-052A
Fig. 52A

obere Zähne und Resektion
upper teeth and resection
dientes superiores y para resección
dents supérieures et résection



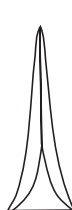

PI-500-054
Fig. 54

Spaltzange für obere Molaren-wurzeln
separating forceps for roots of upper molars
Forceps para partir raíces de molares superiores
Daviers a crevasser les racines des molaires supérieures
Tenaglie per scindere le radici dei molari superiori



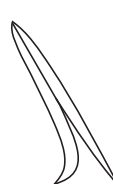

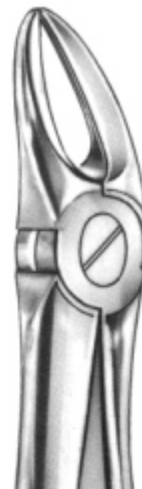

PI-500-055
Fig. 55

spaltzange für obere Molaren-wurzeln
separating forceps for roots of upper molars
Forceps para partir raíces de molares superiores
Daviers a crevasser les racines des molaires supérieures
Tenaglie per scindere le radici dei molari superiori



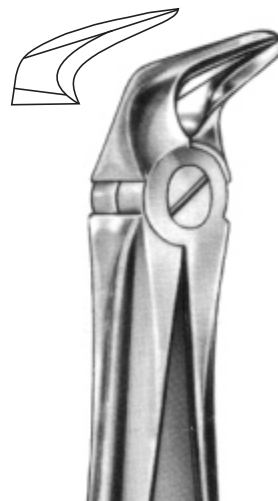

PI-500-056
Fig. 56

Spaltzange für untere Molaren-wurzeln
Splitting Forceps for roots of lower molars
Forceps para partir raíces de molares inferiores
Daviers a crevasser les racines inférieures
Tenaglie per scindere le radici dei molari inferiori

- Zahnzangen, englische form
- Extracting forceps, english pattern
- Forceps de extracción, forma inglesa
- Daviers, forme anglaise
- Pinze Per Estrazione



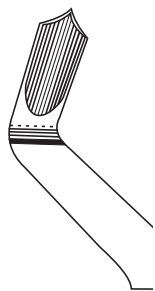

PI-500-067 1/2 R
Fig 67 1/2 R

obere dritte Molaren, rechts
upper third molars, right
troisième molaires supérieures, droites
terceros molares superiores, derechos



PI-500-067 1/2 L
Fig. 67 1/2 L

obere dritte Molaren, links
upper third molars, left
troisième molaires supérieures, gauches
terceros molares superiores, izquierdos



PI-500-068
Fig. 68

Untere Wurzeln
lower roots
raíces inferiores
racines inférieures
radici inferiori



PI-500-068A
Fig 68A

Untere Wurzeln
lower roots
raíces inferiores
racines inférieures
radici inferiori



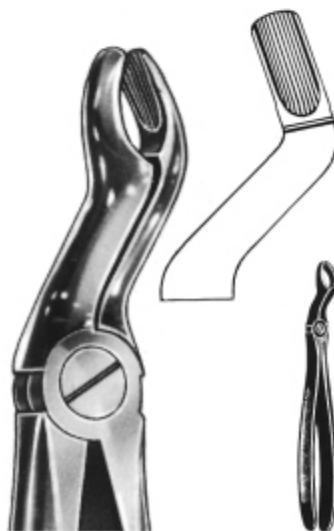

PI-500-067
Fig. 67

obere Weisheitszähne
upper wisdoms
cordales superiores
dents de sagesse supérieures
denti del giudizio superiori



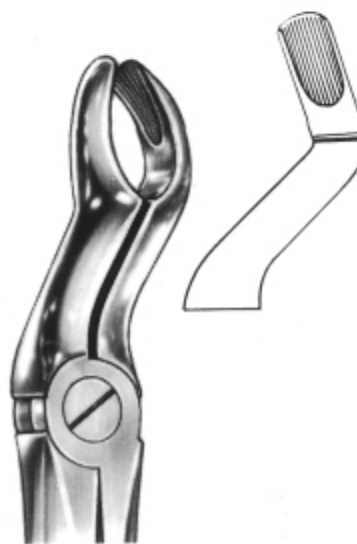

PI-500-067A
Fig. 67A



PI-500-073
Fig. 73

untere Molaren
lower molars
molares inferiores
molaires inférieures
molari inferiori

- Zahnzangen, englische form
- Extracting forceps, english pattern
- Forceps de extracción, forma inglesa
- Daviers, forme anglaise
- Pinze Per Estrazione



PI-500-73S
Fig. 73S

untere Molaren
lower molars
molares inferiores
molaires inférieures
molari inferiori



PI-500-073R
Fig. 73R

untere Wurzeln, rechts
lower roots, right
raices inferiores, derechos
racines inférieures, droites
radici inferiori, destri



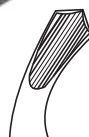

PI-500-74
Fig. 74

untere Wurzeln
lower roots
raices inferiores
racines inférieures
radici inferiori



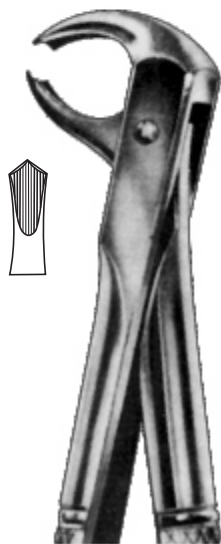

PI-500-73A
Fig. 73A

untere Molaren
lower molars
molares inferiores
molaires inférieures
molari inferiori

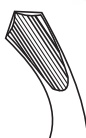

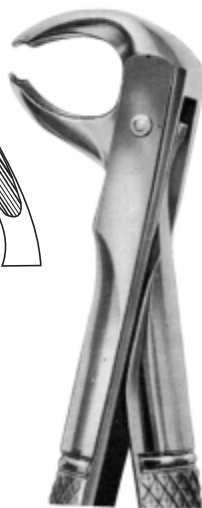

PI-500-073L
Fig. 73L

untere Wurzeln, links
lower roots, left
raices inferiores, izquierdos
racines inférieures, gauches
radici inferiori, destri

PI-500-73K
Fig. 73K

untere Molaren, für Kinder
lower molars, for children
molares inferiores, para niños
molaires inférieures, pour enfants
molari inferiori, per bambini



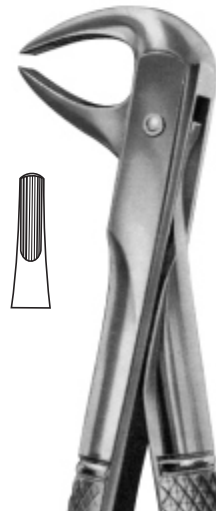

PI-500-74D
Fig. 74D

untere Wurzeln
lower roots
raices inferiores
racines inférieures
radici inferiori

untere Molaren, für Kinder
lower molars, for children
molares inferiores, para niños
molaires inférieures, pour enfants
molari inferiori, per bambini

- Zahnzangen, englische form
- Extracting forceps, english pattern
- Forceps de extracción, forma inglesa
- Daviers, forme anglaise
- Pinze Per Estrazione



PI-500-074N
Fig. 74N

Untere Wurzeln
lower roots
raíces inferiores
racines inférieures
radici inferiori



PI-500-074NX
Fig. 74NX

Untere Wurzeln und engstehende
schneidezähne
lower roots and crowded incisors
raíces inferiores e incisivos
supernumerarios
racines inférieures et incisives
surfents
radici inferiori



PI-500-074M
Fig. 74M

Untere Wurzeln
lower roots
raíces inferiores
racines inférieures
radici inferiori



PI-500-075
Fig. 75

untere Pramolaren
lower premolars
premolares inferiores
premolaires inférieures
premolari inferiori



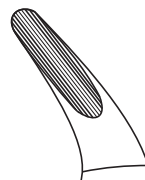

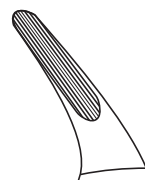

PI-500-076N
Fig. 76N

obere Wurzeln
upper roots
raíces superiores
racines supérieures
radici superiori

PI-500-076
Fig. 76

obere Wurzeln
upper roots
raíces superiores
racines supérieures
radici superiori

- Zahnzangen, englische form
- Extracting forceps, english pattern
- Forceps de extracción, forma inglesa
- Daviers, forme anglaise
- Pinze Per Estrazione



PI-500-079
Fig. 79

untere Weisheitszähne
lower wisdoms
cordales inferiores
dentsde sagesse inférieures
denti dei giudizio inferiori



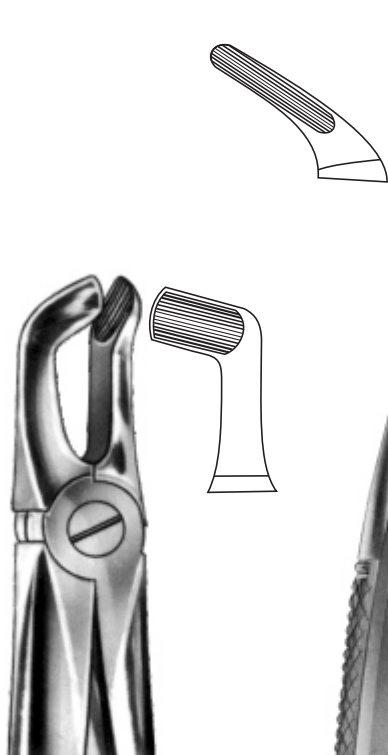

PI-500-079A
Fig. 79A

untere Weisheitszähne
lower wisdoms
cordales inferiores
dentsde sagesse inférieures
denti dei giudizio inferiori



PI-500-080
Fig. 80

obere Molaren Wurzeln
upper molars roots
molares superiores raices
molaires supérieures racines
molari superiori radici



PI-500-086A
Fig. 86A

untere Molaren
lower molars
molares inferiores
molaires inférieures
molari inferior



PI-500-086B
Fig. 86B

untere Molaren
lower molars
molares inferiores
molaires inférieures
molari inferior



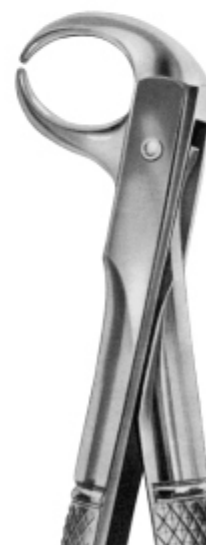

PI-500-086C
Fig. 86C

untere Molaren
lower molars
molares inferiores
molaires inférieures
molari inferior

- Zahnzangen, englische form
- Extracting forceps, english pattern
- Forceps de extracción, forma inglesa
- Daviers, forme anglaise
- Pinze Per Estrazione



PI-500-087
Fig. 87

untere Molaren mit kariösen oder abgerbrochenen kronen (Kuhhornschnabel)
lower molars with decayed or broken-down crowns, (cowhorn)
molaires inférieures, cariées ou decouronnées, (forme en corne de vache)
molares inferiores muy cariados o con las coronas sanadas, (forma cuerno de vaca)



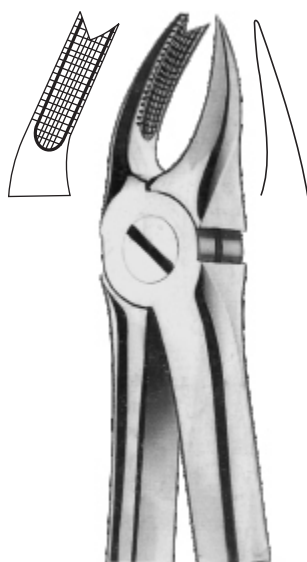

PI-500-089
Fig. 89

obere Molaren, rechts
upper right molars
molares superiores derechos
molaires supérieures, droites
molari superiori, destri



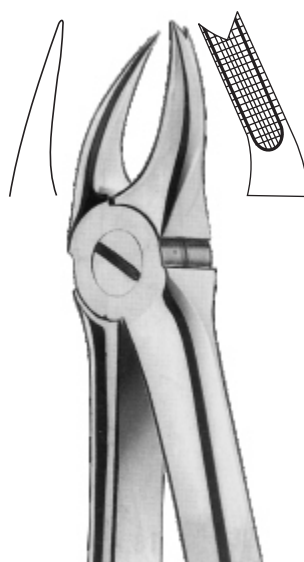

PI-500-090
Fig. 90

obere Molaren, links
upper left molars
molares superiores izquierdos
molaires supérieures, gauches
molari superiori, sinistri



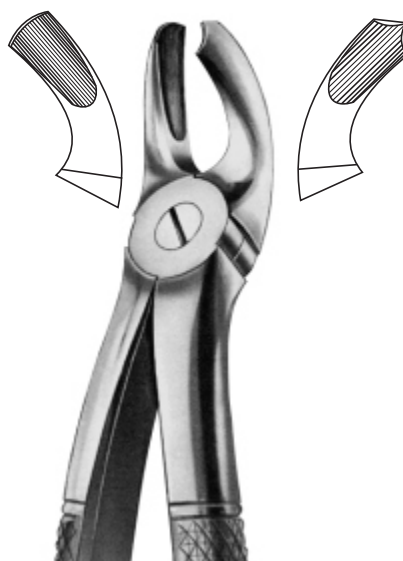

PI-500-093
Fig. 93

obere Molaren, links
upper left molars
molares superiores izquierdos
molaires supérieures, gauches
molari superiori, sinistri



PI-500-092
Fig. 92

obere Molaren, rechts
upper right molars
molares superiores derechos
molaires supérieures, droites
molari superiori, destri

- Zahnzangen, englische form
- Extracting forceps, english pattern
- Forceps de extracción, forma inglesa
- Daviers, forme anglaise
- Pinze Per Estrazione



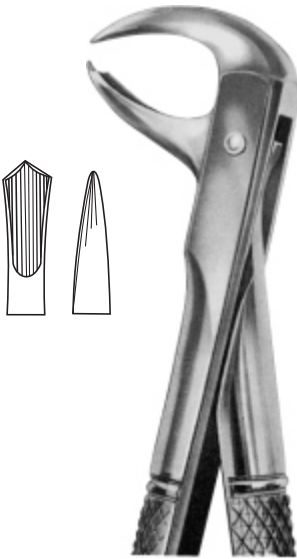

PI-500-099
Fig. 99

untere Molaren
lower molars
molares inferiores
molaires inférieures
molari inferior



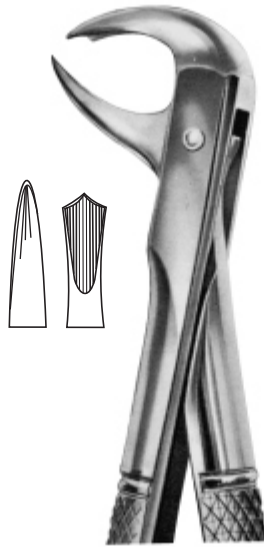

PI-500-099½
Fig. 99½

untere Molaren
lower molars
molares inferiores
molaires inférieures
molari inferior



PI-500-104
Fig. 104

obere Wurzeln und Prämolaren
upper roots and premolars
raíces y premolares superiores
racines et premolaires supérieures
radici premolari superiori



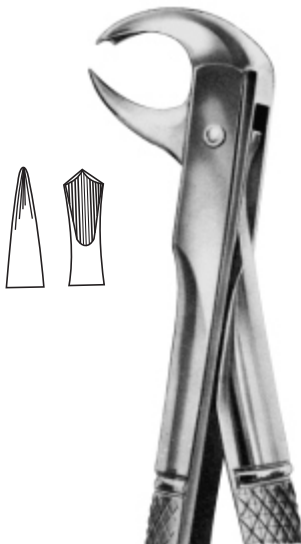

PI-500-99¼
Fig 99¼

untere Molaren
lower molars
molares inferiores
molaires inférieures
molari inferior



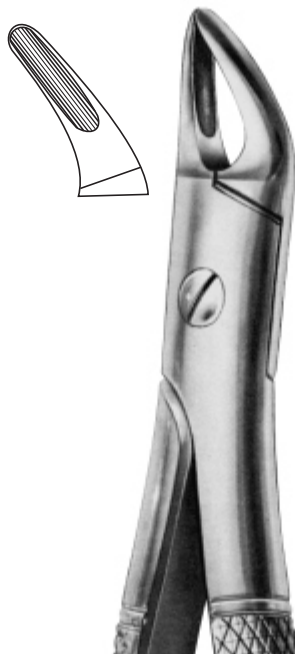

PI-500-100
Fig. 100

obere Wurzeln
upper roots
raíces superiores
racines supérieures
radici superiori

PI-500-101
Fig. 101

obere Wurzeln und Prämolaren
upper roots and premolars
raíces y premolares superiores
racines et premolaires supérieures
radici premolari superiori

- Zahnzangen, englische form
- Extracting forceps, english pattern
- Forceps de extracción, forma inglesa
- Daviers, forme anglaise
- Pinze Per Estrazione



PI-500-102
Fig. 102

obere Molaren, rechts
upper right molars
molares superiores derechos
molaires supérieures, droites
molari superiori, destri



PI-500-103
Fig. 103

obere Molaren, links
upper left molars
molares superiores izquierdos
molaires supérieures, gauches
molari superiori, sinistri



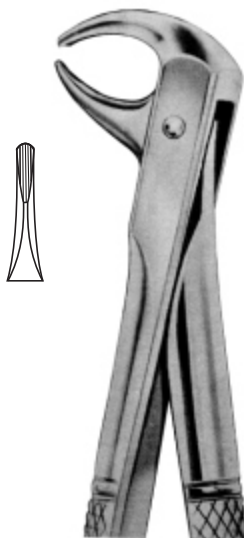

PI-500-105
Fig. 105

untere Schneidezähne
lower incisors
incisivos inferiores
incisives inférieures
incisivi inferiori



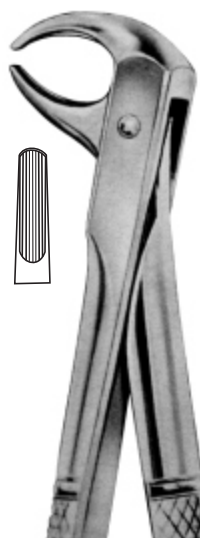

PI-500-106
Fig. 106

untere Schneidezähne
lower incisors
incisivos inferiores
incisives inférieures
incisivi inferiori



PI-500-107
Fig. 107

obere Schneide- und Eckzähne
upper incisors and bicusps
incisivos y caninos superiores
incisives et canines supérieures
incisivi e canini superiori

- Zahnzangen, englische form
- Extracting forceps, english pattern
- Forceps de extracción, forma inglesa
- Daviers, forme anglaise
- Pinze Per Estrazione



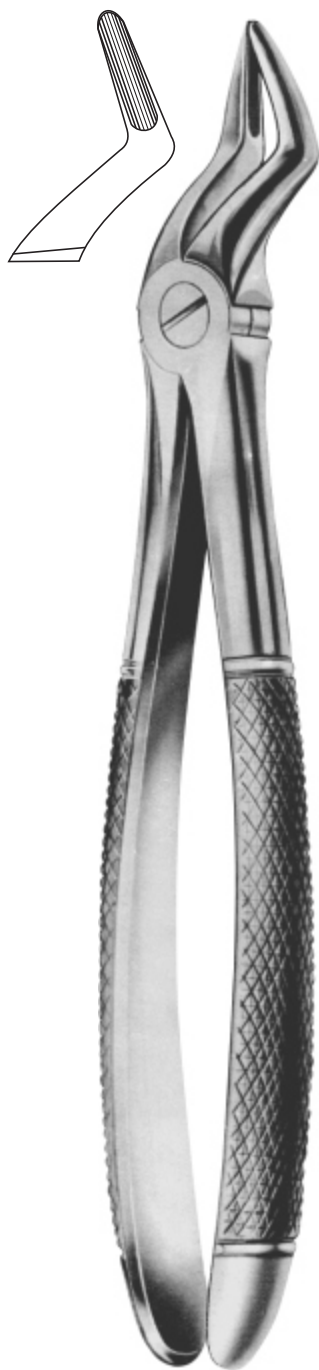

PI-500-112
Fig. 112

obere Wurzeln
upper roots
raices superiores
racines supérieures
radici superiori



PI-500-113
Fig. 113

obere Wurzeln
upper roots
raices superiores
racines supérieures
radici superiori



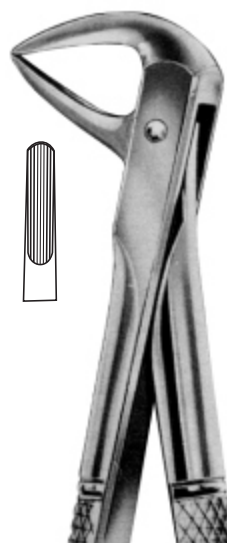

PI-500-114
Fig. 114

Untere Wurzeln
lower roots
raices inferiores
racines inférieures
radici inferiori



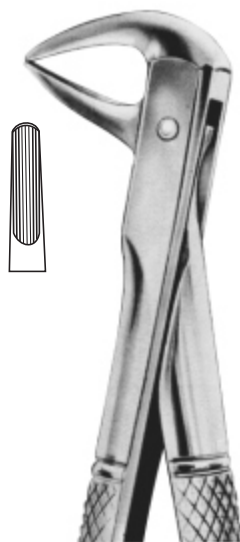

PI-500-137
Fig. 137

untere Schneidezähne und Wurzeln
lower incisors and roots
incisivos y raíces inferiores
incisives et racines inférieures
incisivi e radici inferiori



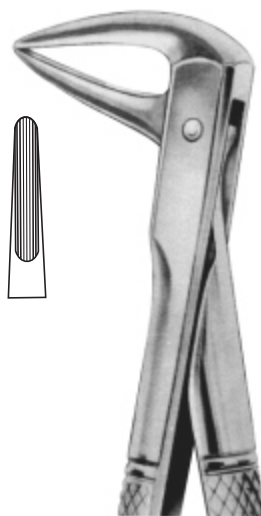

PI-500-143
Fig. 143

Untere Wurzeln
lower roots
raices inferiores
racines inférieures
radici inferiori



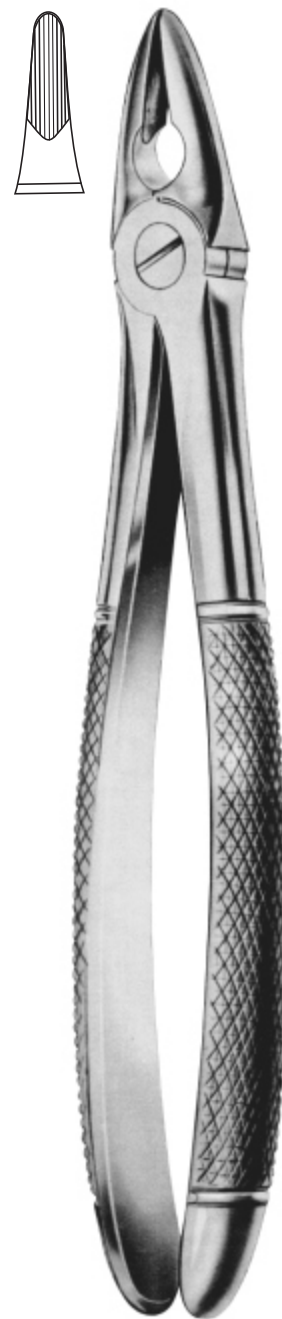

PI-500-MD1
Fig. MD1

obere Schneide- Eckzähne und Wurzeln
upper incisors, bicusps and roots
incisivos, caninos y raíces superiores
incisives, canines et racines supérieures
incisivi, canini e radici superiori

- Zahnzangen, englische form
- Extracting forceps, english pattern
- Forceps de extracción, forma inglesa
- Daviers, forme anglaise
- Pinze Per Estrazione



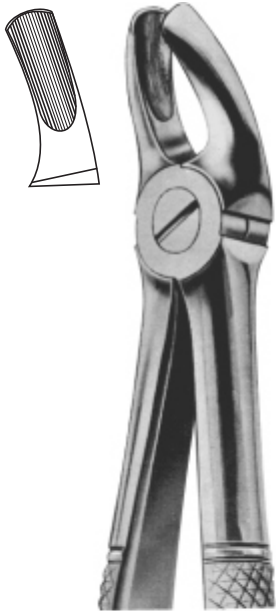

PI-500-MD2
Fig. MD2

obere Molaren
upper molars
molares superiores
molaires supérieures
molari superiori



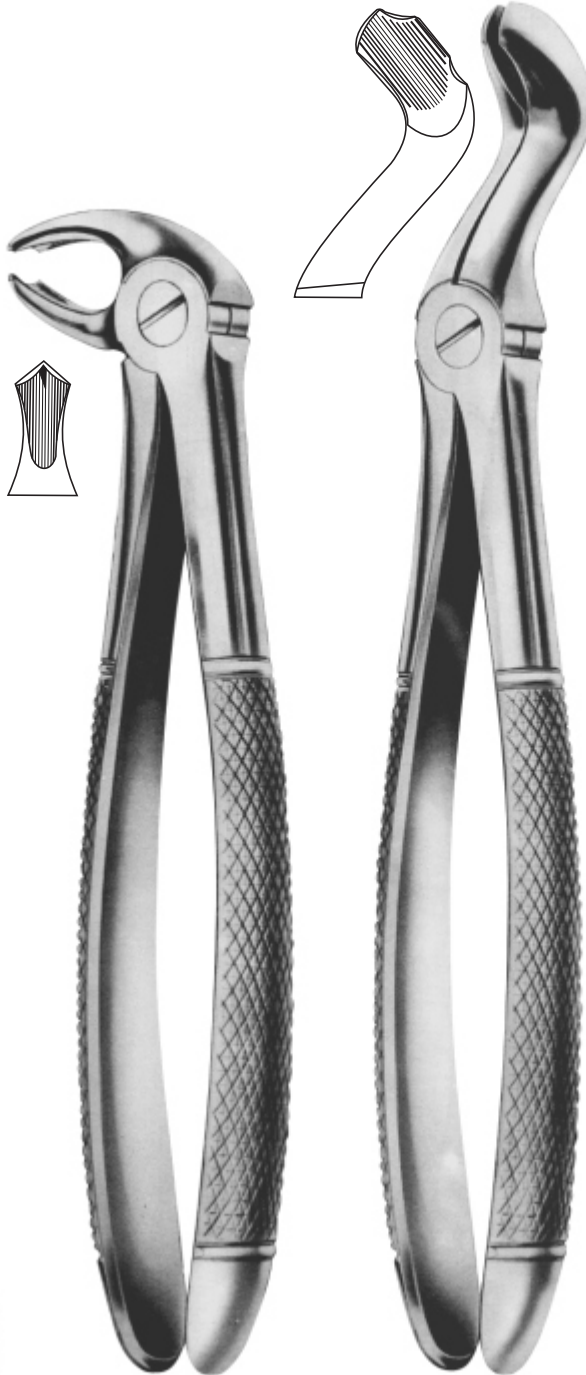

PI-500-MD4
Fig. MD4

untere Molaren
lower molars
molares inferiores
molaires inférieures
molari inferiori



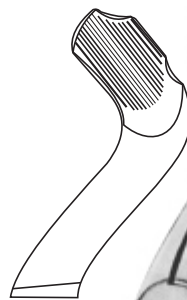

PI-500-01F
Felsch

obere Weisheitszähne
upper wisdoms
cordales superiores
dents de sagesse supérieures
denti del giudizio superiori



PI-500-01S
STIKSA
Fig. 1

untere Molaren und Weisheitszähne
lower molars and wisdoms
molares y cordales inferiores
molaires et dents de sagesse inférieures
molari e denti del giudizio inferiori



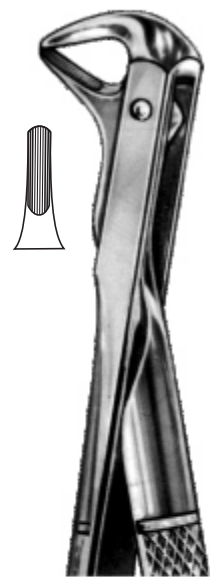

PI-500-02S
STIKSA
Fig. 2

untere Molaren, Weisheitszähne, Wurzeln
lower molars, wisdoms, roots
molares, cordales y raíces inferiores
molaires, dents de sagesse et racines
inférieures
molari, denti del giudizio e radici inferiori



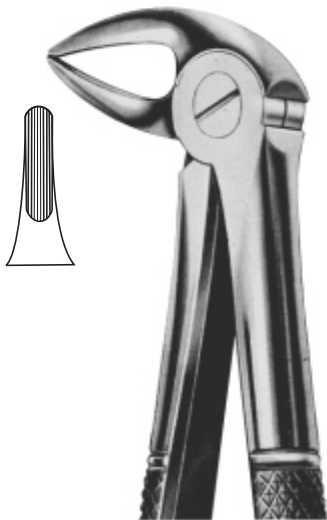

PI-500-MD3
Fig. MD3

untere Wurzeln, Schneide- und Eckzähne
lower roots, incisors and bicusps
raíces, incisivos y caninos inferiores
racines, incisives et canines inférieures
radici, incisivi e canini inferiori

- Zahnzangen, englische form
- Extracting forceps, english pattern
- Forceps de extracción, forma inglesa
- Daviers, forme anglaise
- Pinze Per Estrazione



PI-700-001
Fig. 1

obere Schneide- und Eckzähne
upper incisors and bicuspid
incisivos y caninos superiores
incisives et canines supérieures
incisivi e canini superiori



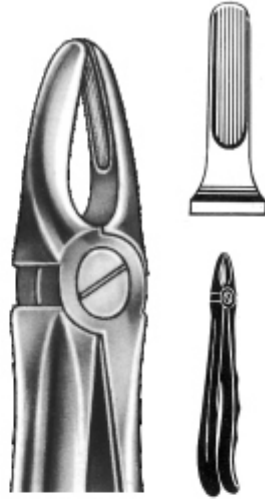

PI-700-002
Fig. 2

Obere Schneide- und Eckzähne
upper incisors and bicuspid
incisivos y caninos superiores
incisives et canines supérieures
incisivi e canini superiori



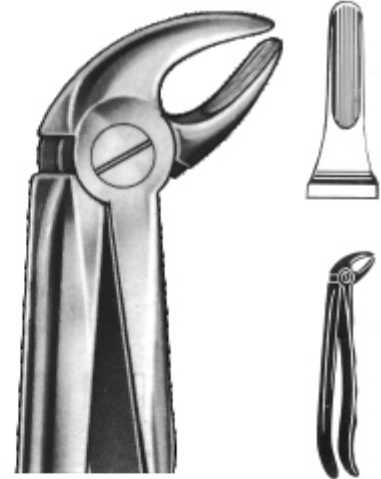

PI-700-004
Fig. 4

Untere Schneide- und Eckzähne
lower incisors and bicuspid
incisivos y caninos superiores
incisives et canines supérieures
incisivi e canini superiori



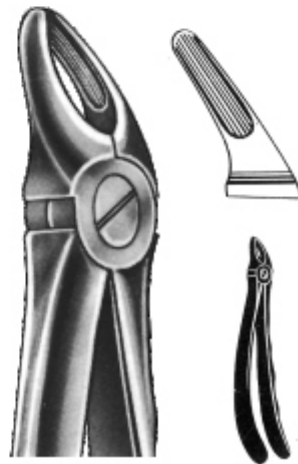

PI-700-007
Fig. 7

Untere Prämolaren
lower premolars
premolares inferiores
premolaires inférieures
premolari inferiori



PI-700-013
Fig. 13

Untere Prämolaren
lower premolars
premolares inferiores
premolaires inférieures
premolari inferiori

- Zahnzangen, englische form
- Extracting forceps, english pattern
- Forceps de extracción, forma inglesa
- Daviers, forme anglaise
- Pinze Per Estrazione



PI-700-017
Fig. 17

Obere Molaren, rechts
upper molars, right
molares superiores, derechos
molaires supérieures, droites
molari superiori, destri



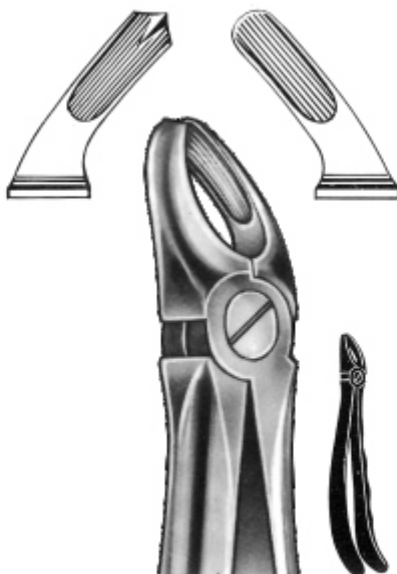

PI-700-0018
Fig. 18

Obere Molaren, links
upper molars, left
molares superiores, izquierdos
molaires supérieures, gauches
molari superiori, sinistri



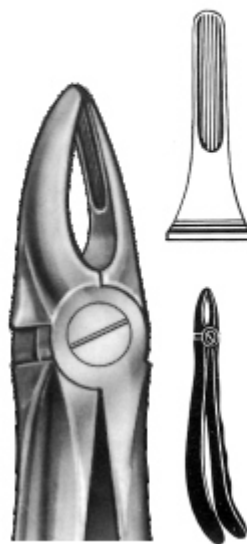

PI-700-029
Fig. 29

Obere Schneidezahne und Wurzeln
upper incisors and roots
incisivos y raíces superiores
incisifs et racines supérieures
incisivi e radici superiori



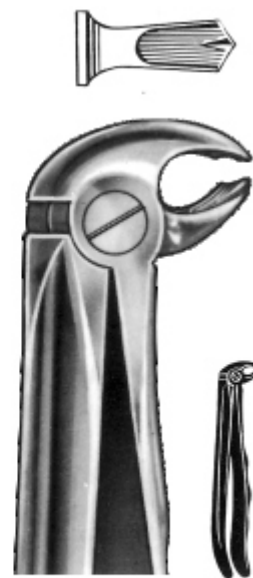

PI-700-022
Fig. 22

untere Molaren
lower molars
molares inferiores
molaires inférieures
molari inferiori



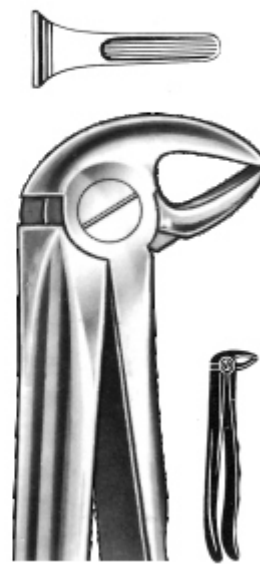

PI-700-033
Fig. 33

Untere Wurzeln
lower roots
raíces inferiores
racines inférieures
radici inferiori

- Zahnzangen, englische form
- Extracting forceps, english pattern
- Forceps de extracción, forma inglesa
- Daviers, forme anglaise
- Pinze Per Estrazione



PI-700-033A
Fig. 33A

Untere Wurzeln
lower roots
raíces inferiores
racines inférieures
radici inferiori

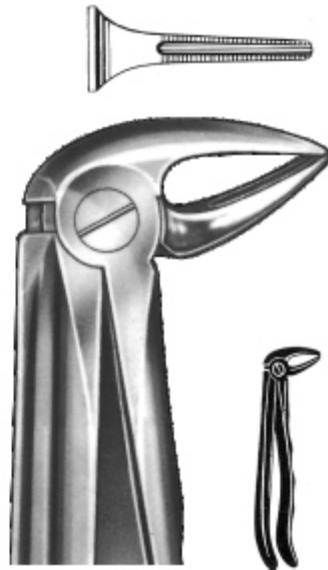

PI-700-033L
Fig. 33L

Untere Wurzeln
lower roots
raíces inferiores
racines inférieures
radici inferiori



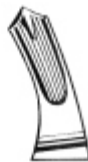

Fur Kinder
for children
para niños
pour enfants
per bambini

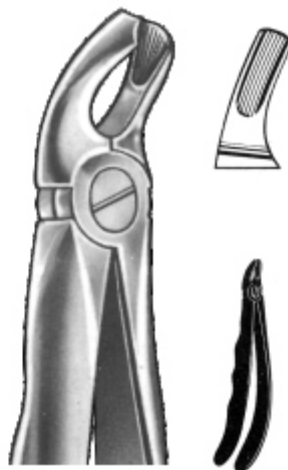

PI-700-039R
Fig. 39R

Obere Molaren und Prämolaren, rechts
upper molars and premolars, right
molares y premolares superiores, derechos
molaires et prémolaires supérieures, droites
molari e premolari superiori, destri



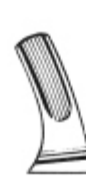

Fur Kinder
for children
para niños
pour enfants
per bambini



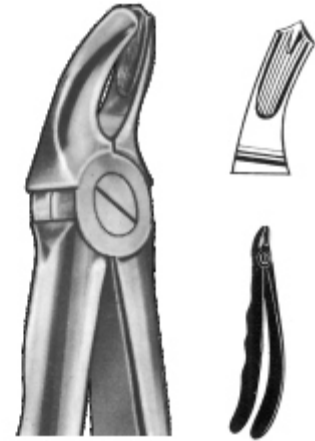

PI-700-039L
Fig. 39L

Obere Molaren und Prämolaren, links
upper molars and premolars, left
molares y premolares superiores, izquierdos
molaires et prémolaires supérieures, gauches
molari e premolari superiori, sinistri



PI-700-049
Fig. 49

Feine obere Wurzeln
delicate upper roots
raíces delicadas superiores
racines délicates supérieures
radici delicati superiori

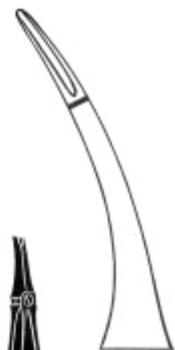

- Zahnzangen, englische form
- Extracting forceps, english pattern
- Forceps de extracción, forma inglesa
- Daviers, forme anglaise
- Pinze Per Estrazione



PI-700-051
Fig. 51

Obere Wurzeln
upper roots
raíces superiores
racines supérieures
radici superiori



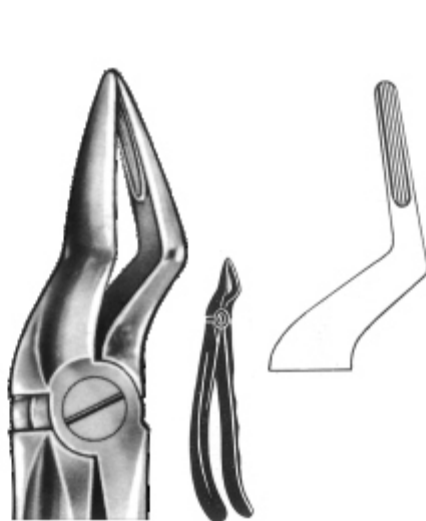

PI-700-051A
Fig. 51A

Obere Wurzeln
upper roots
raíces superiores
racines supérieures
radici superiori



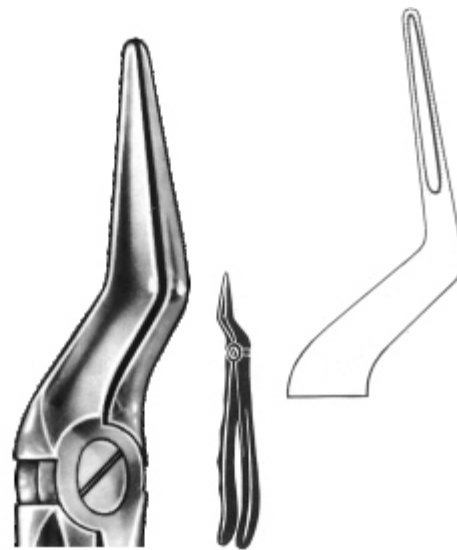

PI-700-051L
Fig. 51 L

Obere Wurzeln
upper roots
raíces superiores
racines supérieures
radici superiori



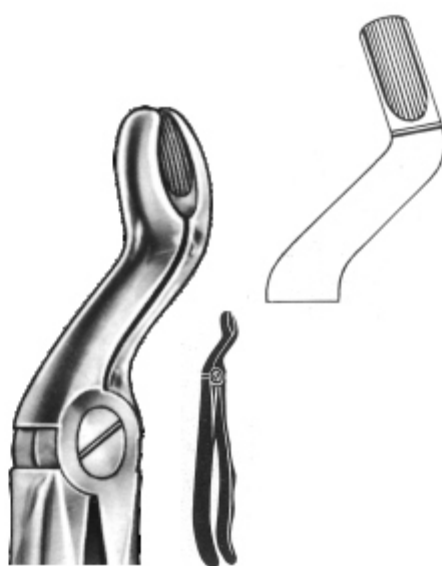

PI-700-067
Fig. 67

Obere Weisheitszähne
upper wisdoms
cordales superiores
dents de sagesse supérieures
denti del giudizio superiori



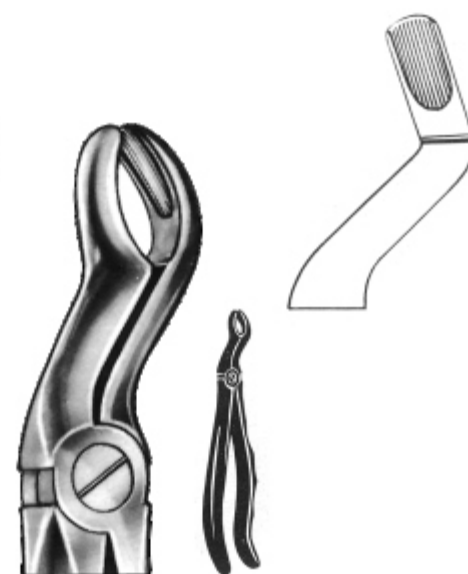

PI-700-067A
Fig. 67 A

Obere Weisheitszähne
upper wisdoms
cordales superiores
dents de sagesse supérieures
denti del giudizio superiori

- Zahnzangen, englische form
- Extracting forceps, english pattern
- Forceps de extracción, forma inglesa
- Daviers, forme anglaise
- Pinze Per Estrazione



PI-700-073
Fig. 73

Untere Molaren
lower molars
molares inferiores
molaires inférieures
molari inferiori



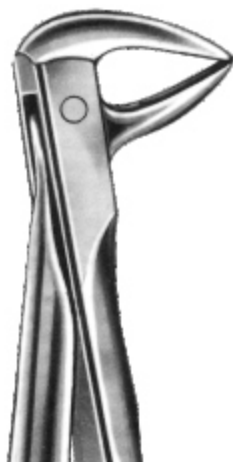

PI-700-074
Fig. 74

Untere Wurzeln, Schneide- und Eckzähne
lower roots, incisors and bicuspid
raíces, incisivos y canines inferiores
racines, incisives et canines inférieures
radici, incisivi e canini inferiori



PI-700-074N
Fig. 74N

Untere Wurzeln, Schneide- und Eckzähne
lower roots, incisors and bicuspid
raíces, incisivos y canines inferiores
racines, incisives et canines inférieures
radici, incisivi e canini inferiori



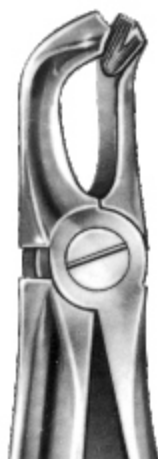

PI-700-079
Fig. 79

Untere Weisheitszähne
lower wisdom
cordales inferiores
dents de sagesse inférieures
denti del giudizio inferiori

- Zahnzangen, englische form
- Extracting forceps, english pattern
- Forceps de extracción, forma inglesa
- Daviers, forme anglaise
- Pinze Per Estrazione



PI-500-22½ L
Fig. 22½ L
Wisdom routurier

untere Molaren und Weisheitszähne, links
lower molars and wisdom, left
molares y cordales superiores, izquierdos
molaires et dents de sagesse supérieures, gauches
molari e denti del giudizio superiori, sinistri



PI-500-22½ R
Fig. 22½ R
Wisdom-routurier

untere Molaren und Weisheitszähne, rechts
lower molars and wisdom, right
molares y cordales superiores, derechos
molaires et dents de sagesse supérieures, droites
molari e denti del giudizio superiori, destri



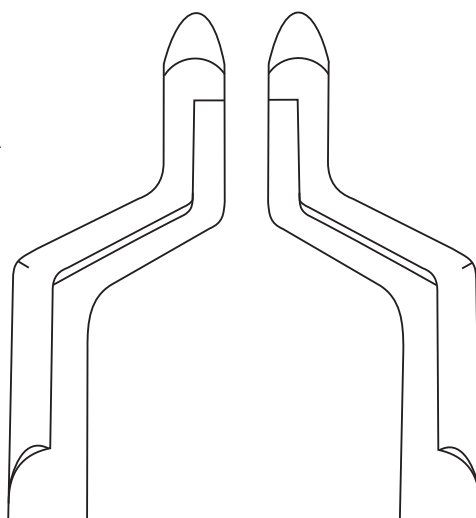

PI-500-33½ L
Fig. 33½ L
Wisdom-routurier

untere Molaren, Weisheitszähne, Wurzeln, links
lower molars, wisdoms, roots, left
molares, cordales y raíces inferiores, izquierdos
molaires, dents de sagesse et racines inférieures, gauches
molari, denti del giudizio e radici inferiori, sinistri



PI-500-33½ R
Fig. 33½ R
Wisdom-routurier

untere Molaren, Weisheitszähne, Wurzeln, rechts
lower molars, wisdoms, roots, right
molares, cordales y raíces inferiores, derechos
molaires, dents de sagesse et racines inférieures, droites
molari, denti del giudizio e radici inferiori, destri